

• Références:

- Précis d'anatomie – Grégoire et Oberlain – Lavoisier.
- Traité d'anatomie, de la théorie à la pratique palpatoire – Beauthier et Lefevre – De Boeck Université.
- Examen clinique de l'appareil locomoteur – J. Cleland – Masson
- Peripheral neuropathies in clinical practice – Herskovitz – Oxford
- Myelopathy, radiculopathy, and peripheral entrapment syndromes – D.H. Durrant – CRC Press
- Clinical anatomy by systems – R.S. Snell – Lippincott Williams Wilkins

**SYNDROMES
NEUROGENES PERIPHERIQUES**

MEMBRE SUPERIEUR



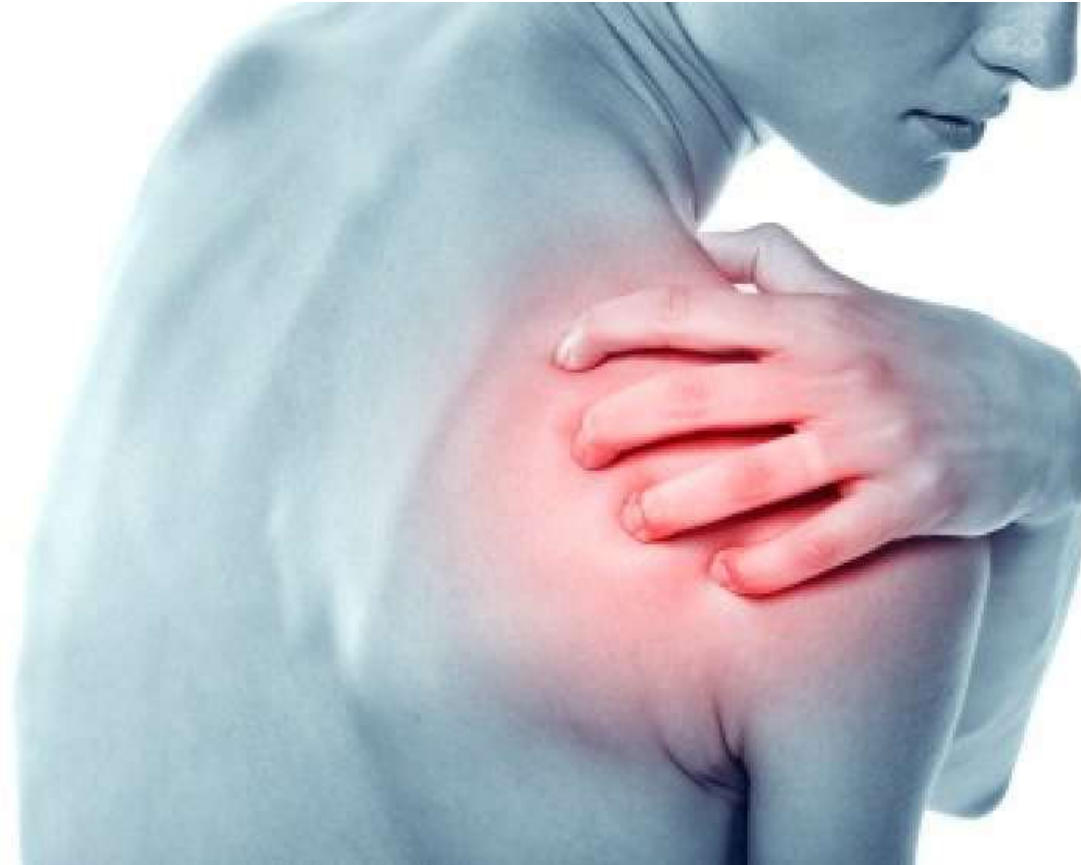

1. Rappels anatomiques

- Plexus cervical
- Plexus brachial
 - Nerf axillaire
 - Nerf sub-scapulaire
 - Nerf musculo-cutané
 - Nerf radial
 - Nerf ulnaire
 - Nerf médian

2. Syndromes radiculaires

- Sémiologie générale (symptômes/signes cliniques)
- Sémiologie particulière à chaque racine
 - C5
 - C6
 - C7
 - C8



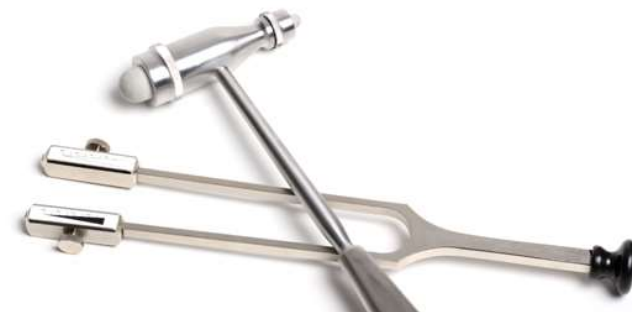

3. Syndromes plexulaires

4. Syndromes tronculaires

- Sémiologie générale (symptômes/signes cliniques)
- Sémiologie particulière à chaque tronc nerveux
 - Nerf axillaire
 - Nerf sub-scapulaire
 - Nerf musculo-cutané
 - Nerf radial
 - Nerf ulnaire
 - Nerf médian

5. Examen neurologique / Testing



SYNDROMES NEUROGENES PERIPHERIQUES

MEMBRE INFERIEUR

SCOM
GREGORY DERMIENCE



1. Rappels anatomiques

- Plexus lombo-sacré
 - Nerf ilio-hypogastrique
 - Nerf ilio-inguinal
 - Nerf génito-fémoral
 - Nerf cutané latéral de la cuisse
 - Nerf fémoral
 - Nerf obturateur
 - Nerf sciatique

2. Syndromes radiculaires

- Sémiologie générale (symptômes/signes cliniques)
- Sémiologie particulière à chaque racine
 - L3
 - L4
 - L5
 - S1



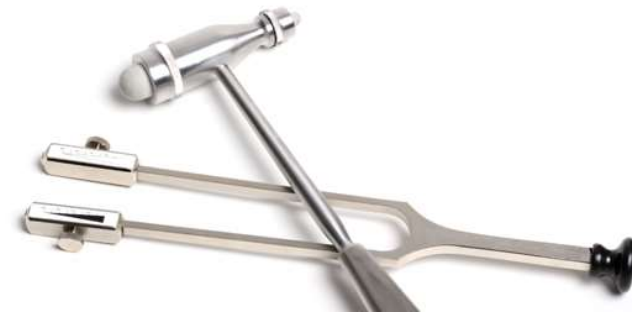

3. Syndromes plexulaires

4. Syndromes tronculaires

- Sémiologie générale (symptômes/signes cliniques)
- Sémiologie particulière à chaque tronc nerveux
 - Nerf cutané latéral de la cuisse
 - Nerf fémoral
 - Nerf sciatique
 - Nerf fibulaire commun
 - Nerf tibial
 - Nerf pudendal

5. Examen neurologique / testing

